



Figura 1: Tomografia de abdome sem contraste (A) e com contraste na fase portal (B), cortes axiais, apresentando formação tissular com focos de calcificação grosseira de permeio, envolvendo o retroperitônio e a raiz do mesentério.

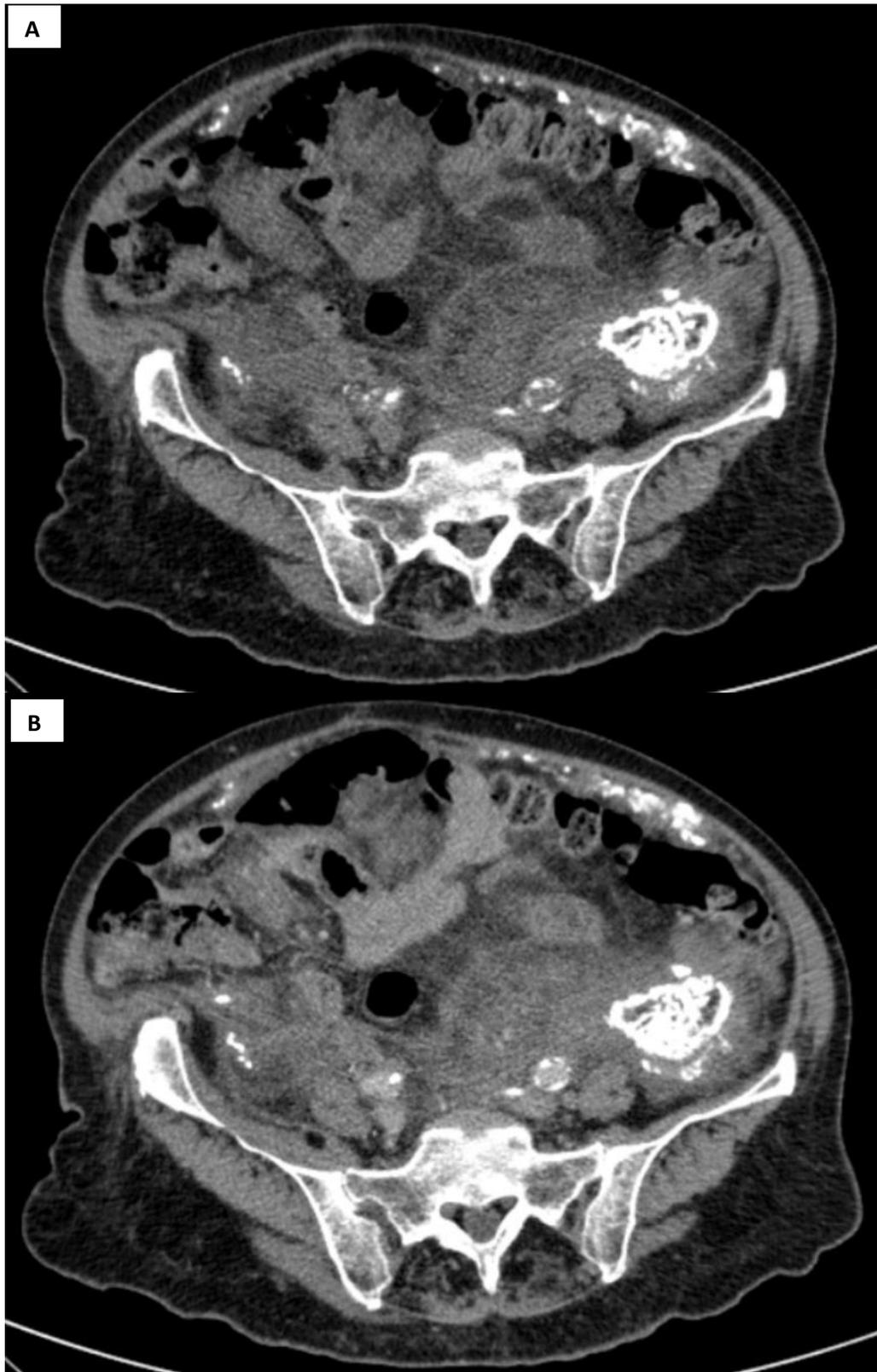

Figura 2: Tomografia de abdome sem contraste (A) e com contraste na fase portal (B) , cortes axiais, apresentando formação tissular com focos de calcificação grosseira de permeio, envolvendo o retroperitônio e o omento maior.

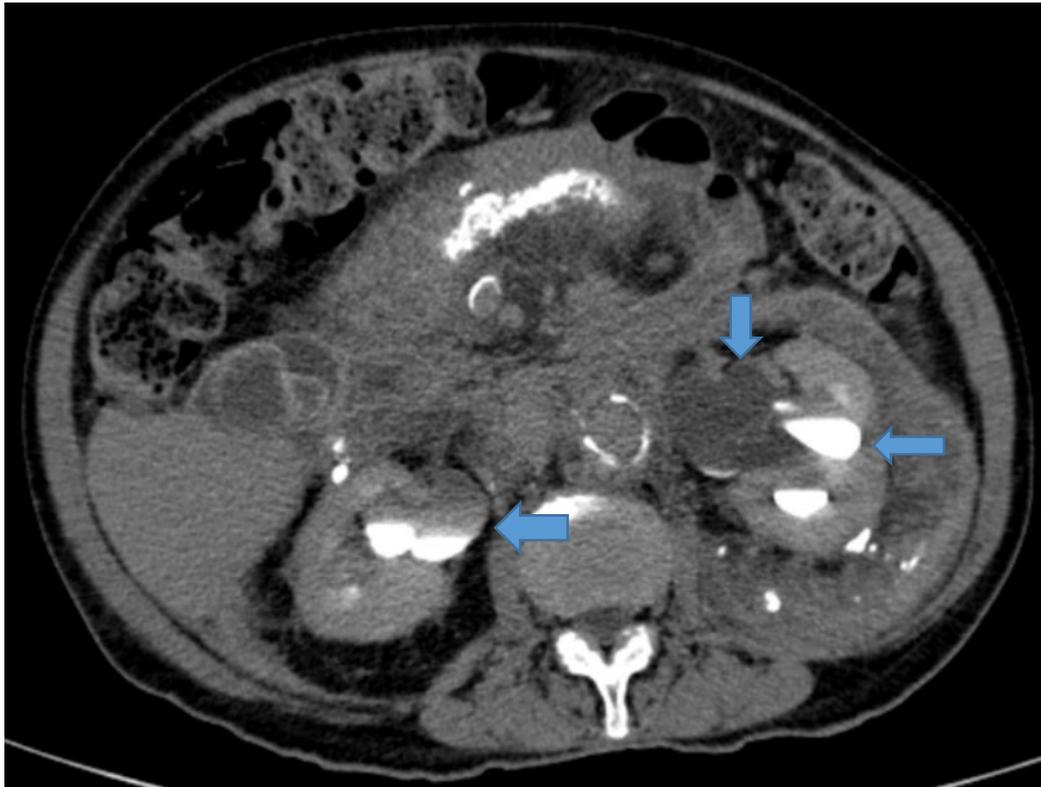

Figura 3: Tomografia de abdome na fase excretora, apresentando hidronefrose bilateral, destacando-se retardo na eliminação do contraste.

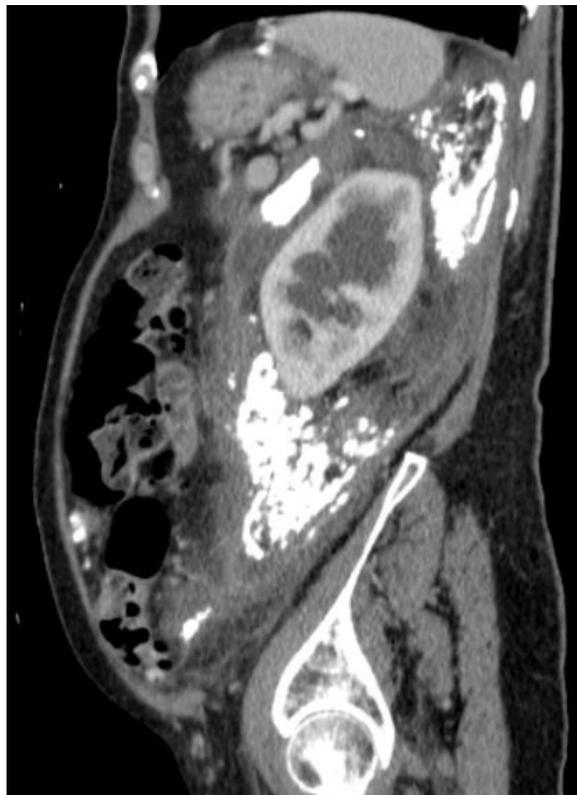

Figura 4: Tomografia de abdome com contraste na fase portal, corte sagital, apresentando formação tissular com focos de calcificação grosseira de permeio, envolvendo o retroperitônio.

