



Figura 1a



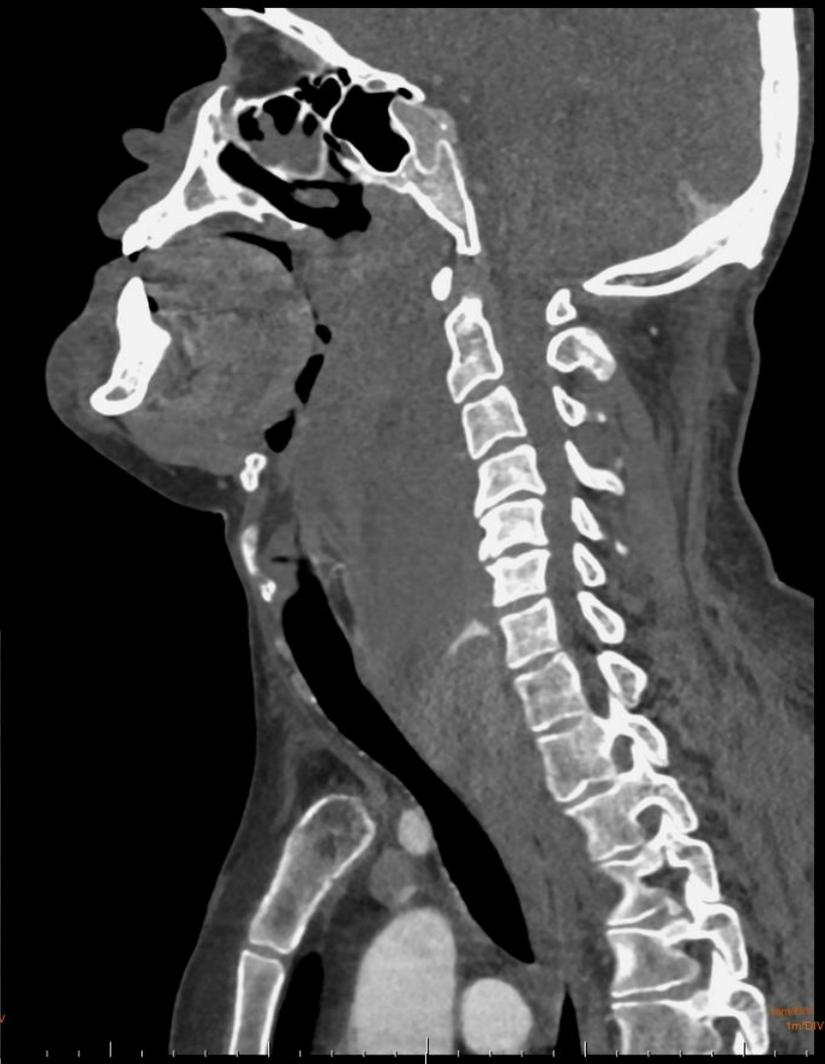

Figura 1b

Figura 1: Imagem em corte sagital de hematoma retrofaríngeo, com redução da coluna aérea do cavum, antes (Figura 1a) e após (Figura 1b) a administração do contraste endovenoso.



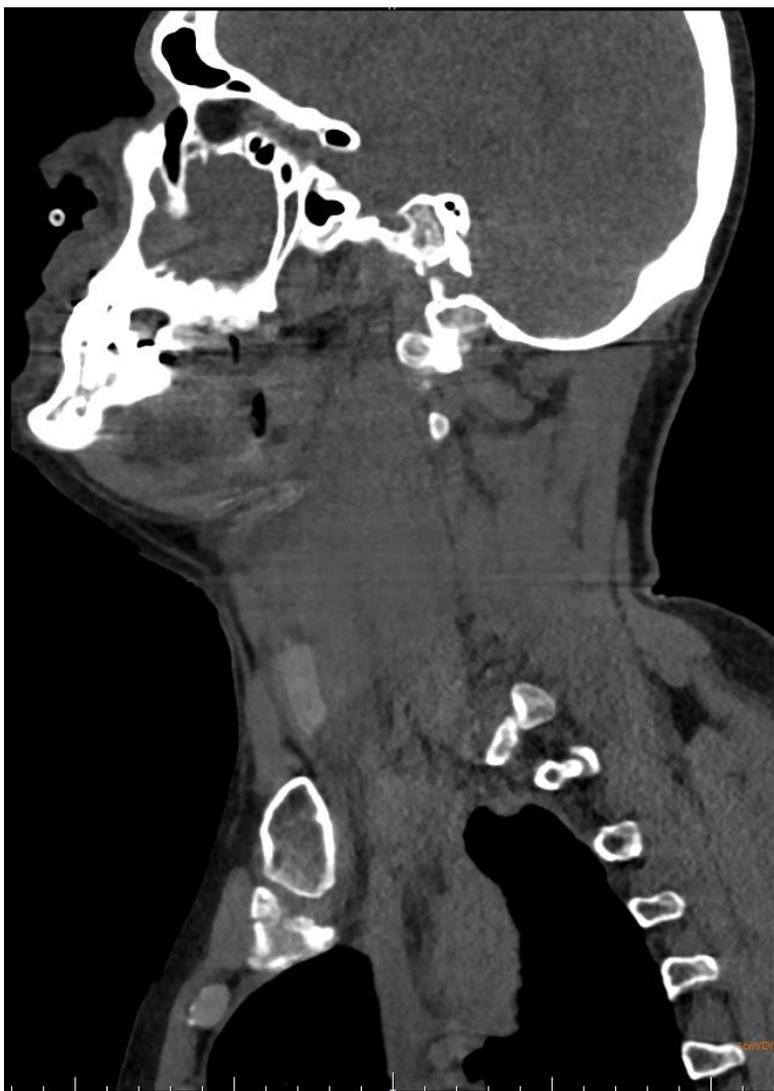

Figura 2a



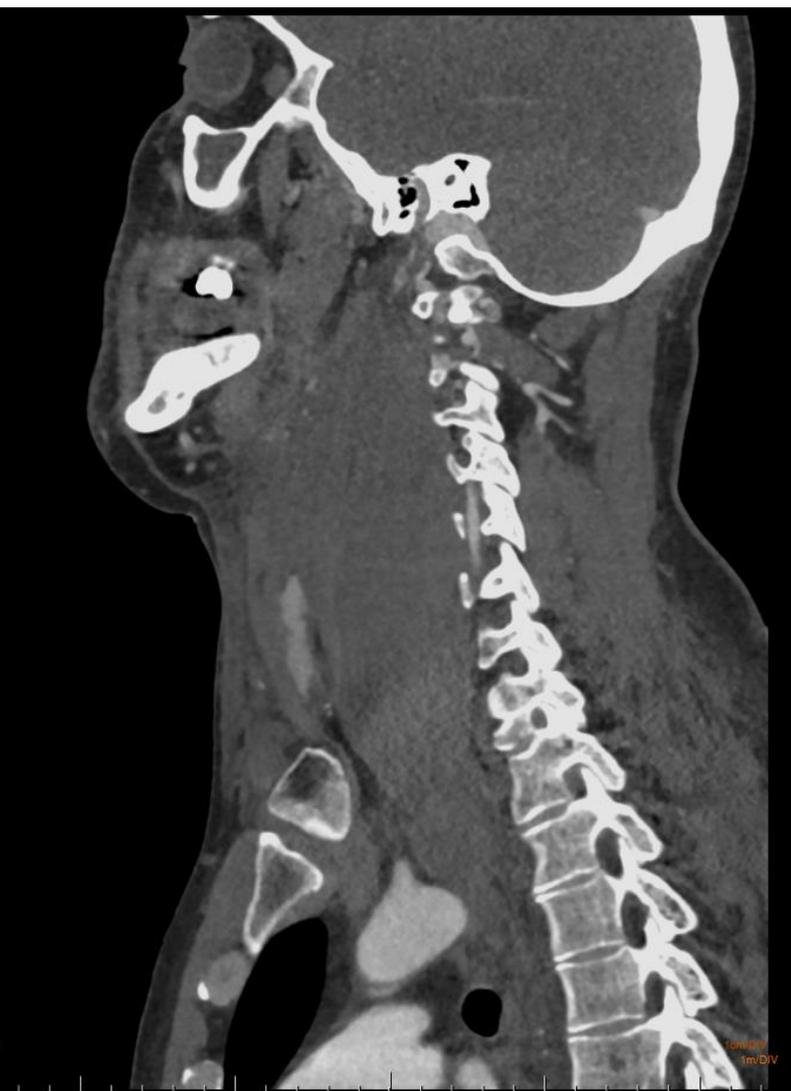

Figura 2b

Figura 1: Imagem em corte sagital de hematoma em músculo esternocleidomastoideo esquerdo, antes (Figura 2a) e após (Figura 2b) a administração do contraste endovenoso.

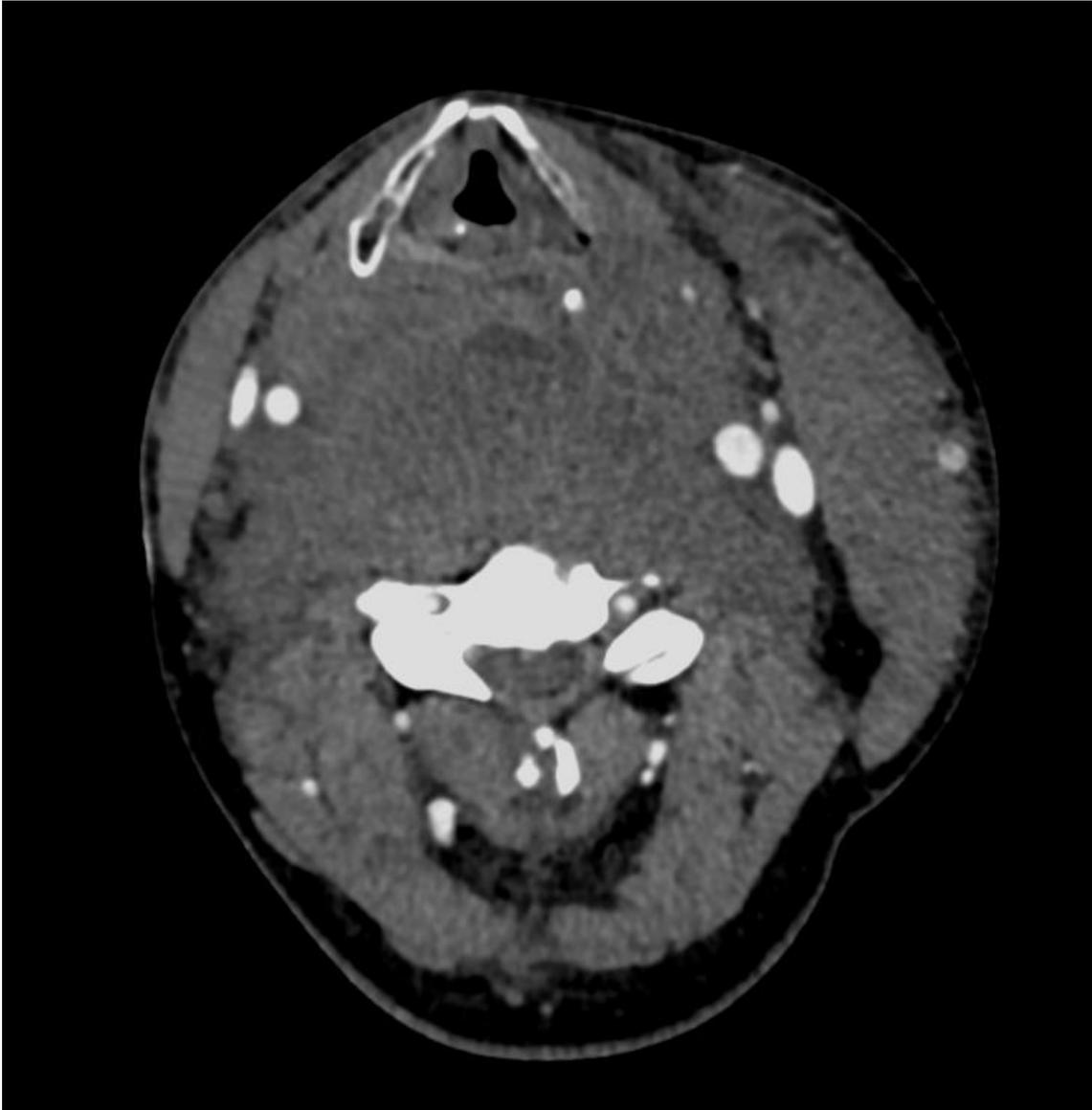

Figura 3: Imagem em corte axial evidenciando área de hematoma retrofaríngeo e em músculo esternocleidomastoideo esquerdo, com efeito compressivo sobre as estruturas adjacentes.



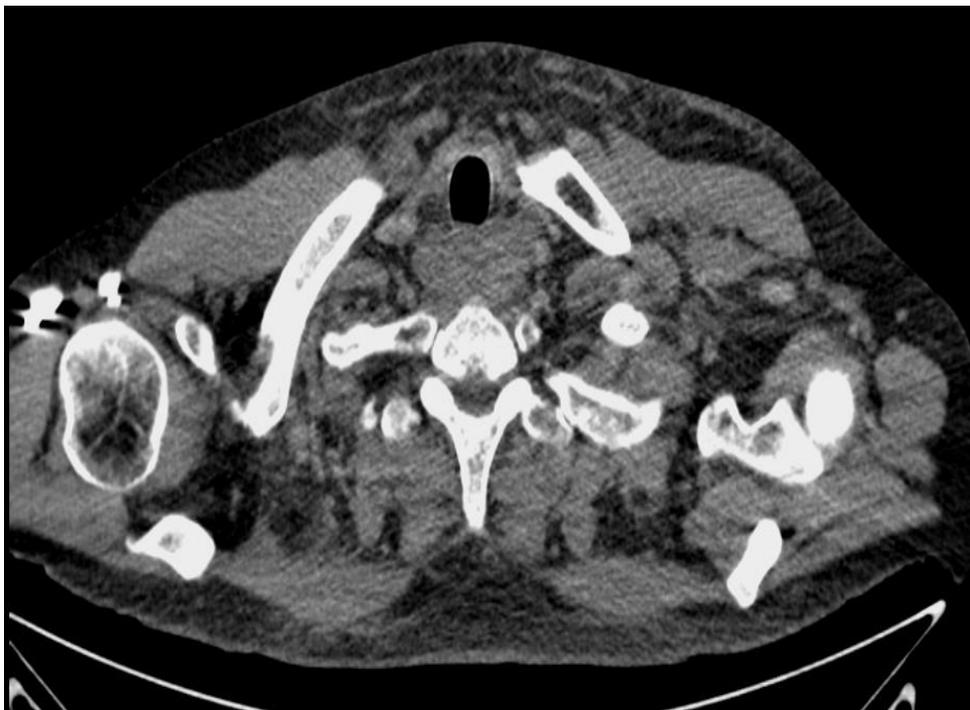

Figura 4a



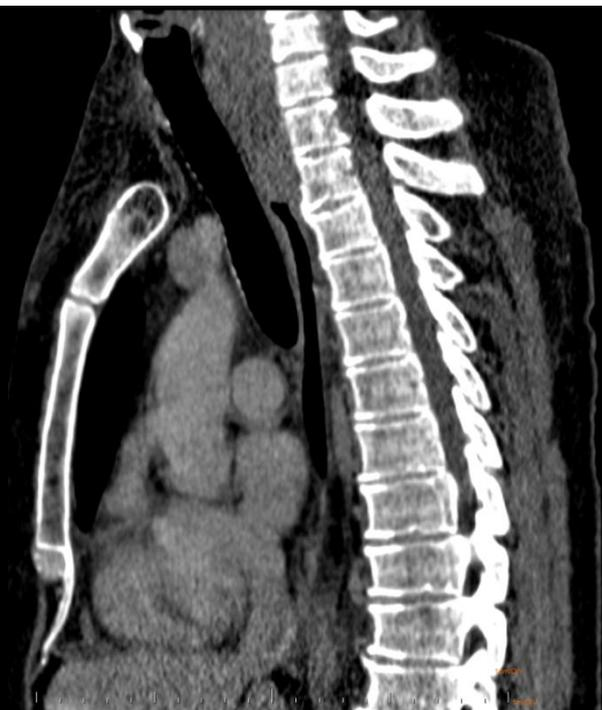

Figura 4b

Figura 4: Imagens em corte axial (Figura 4a) e sagital (Figura 4b) no 4º dia da internação hospitalar, evidenciando redução expressiva dos hematomas.